Heeft uw patiënt met inspanningsdyspneu **WELLICHT HARTFALEN MET BEHOUDEN EJECTIEFRACTIE (HFpEF)?**

Veelvoorkomende echocardiografische tekenen dat inspanningsdyspneu door HFpEF wordt veroorzaakt, zijn mogelijk onder meer:



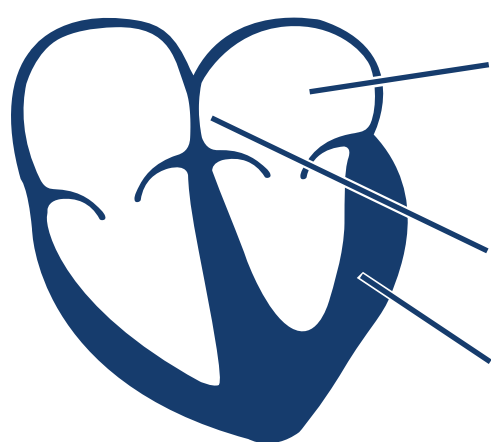

- + Vergroting van LA
(diameter > 4 cm, of volume-index van LA > 28 ml/m²)
- + Atriumseptum buigt over naar RA
- + Hypertrofie van LV

Opmerkingen onder meer:

‘Kortademigheid’
‘Hartfalen’
‘Vochtoverbelasting’
‘Diurese’



- + LVEF $\geq$ 50%
- + Verhoogde E/e’
- + Matige of ernstiger diastolische disfunctie



Als uw patiënt deze kenmerken vertoont, overweeg dan om de patiënt te verwijzen voor een evaluatie op HFpEF.



Patiënten met een diagnose HFpEF komen mogelijk in aanmerking voor atriale-shunttherapie. Neem voor nadere informatie contact op met:

